

## CASOS CLÍNICOS USO BOMBA DIAMAGNÉTICA

### Caso Clínico

#### HEMATOMA POST-TRAUMÁTICO



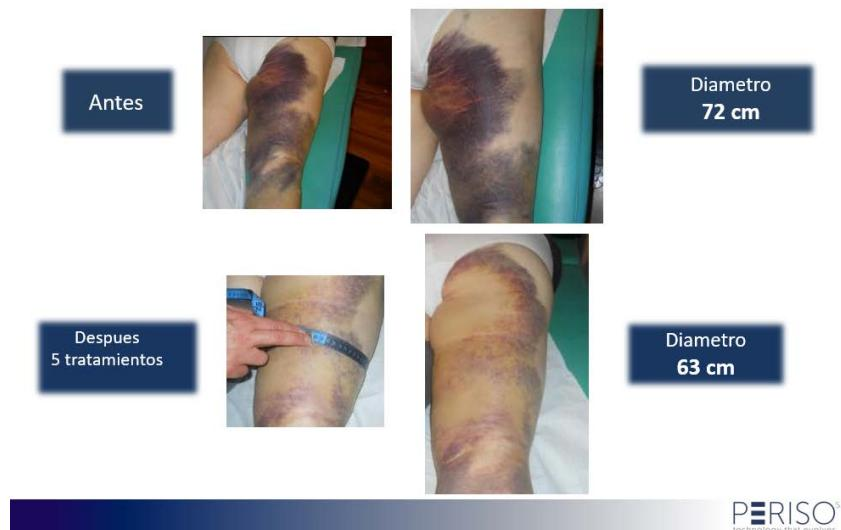

### CASO CLÍNICO

#### Hernia Discal

Paciente : A.T.  
Sexo : F  
Años : 37 años  
Profesión : enfermera

Diagnosis : **herniated disc**, with inability to perform any work

Medical prescription: **surgery**



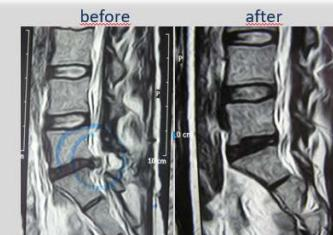

5 tratamientos por semana por 5 semanas,  
Solo con Bomba Diamagnética

"Tras el tratamiento de 23º con bomba diamagnética, el paciente ya no presentaba ninguno de los síntomas de hernia discal. Al final de la terapia de 25 tratamientos, la paciente se reincorporó a su trabajo sin ningún problema"

DR. PANOS LAUDIKOS  
Physiotherapist, Rhodes, Greece

PERISO<sup>®</sup>  
technology that evolves

### CASO CLÍNICO

#### Inflamación tobillo

Número total de pacientes : 10  
Número medio de tratamientos : 10.5

DOLOR INICIAL MEDIO : 8  
DOLOR MEDIO FINAL : 1.2

EVALUACIÓN FINAL  
EXCELENTE: 8 (80%)  
BUENO: 2 (20%)  
SUFICIENTE: 0 (0%)  
BAJO: 0 (0%)



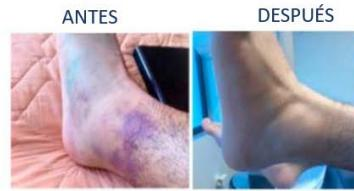

Dr. T. Moscos  
TECHNOLOGICAL INSTITUTE OF PATRA,  
School of Physiotherapy

PERISO<sup>®</sup>  
technology that evolves